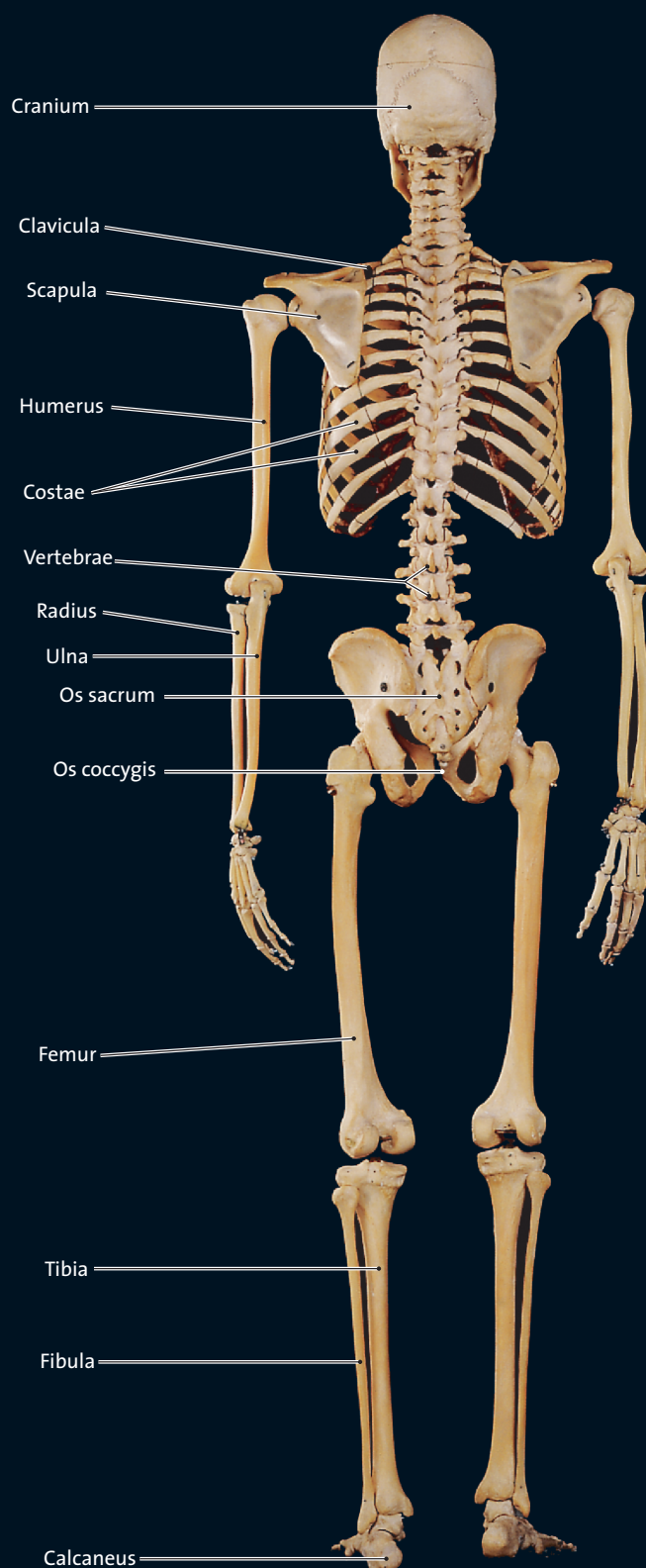
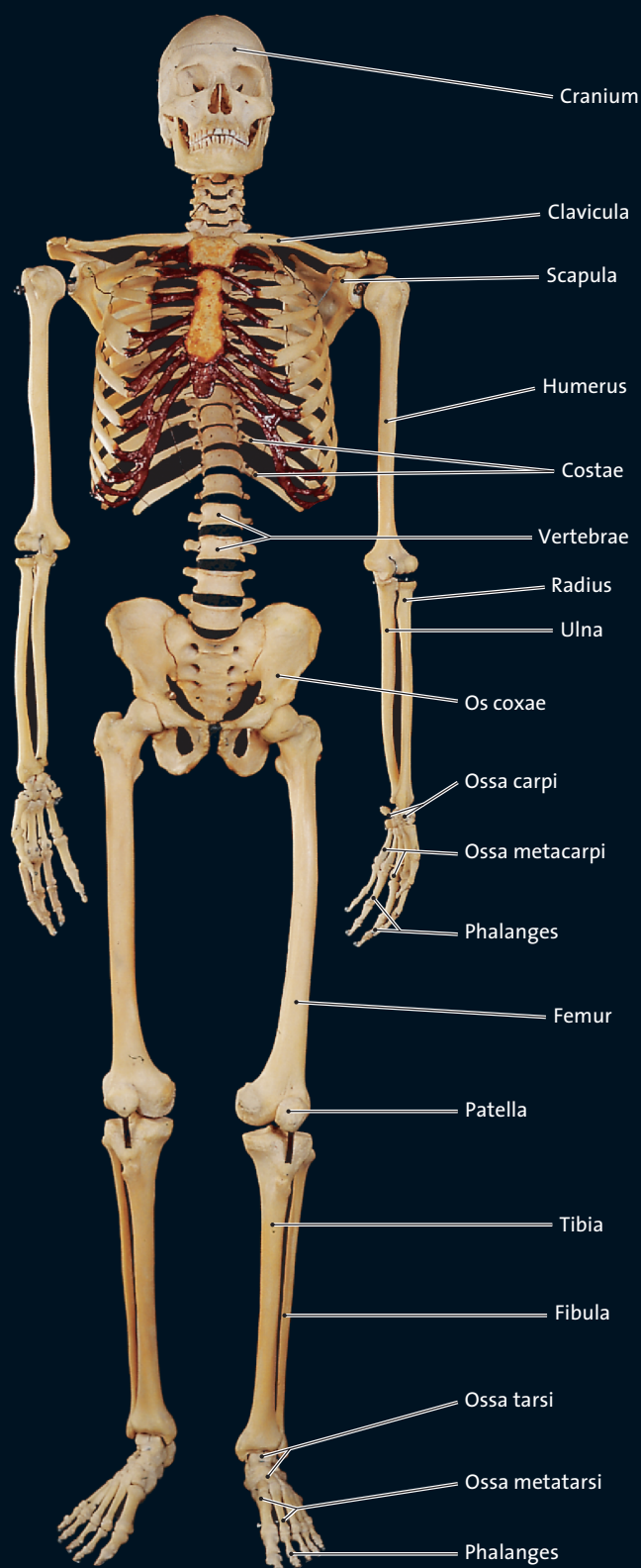
PLAAT 1a Het skelet, vooraanzicht

PLAAT 1b Het skelet, achteraanzicht



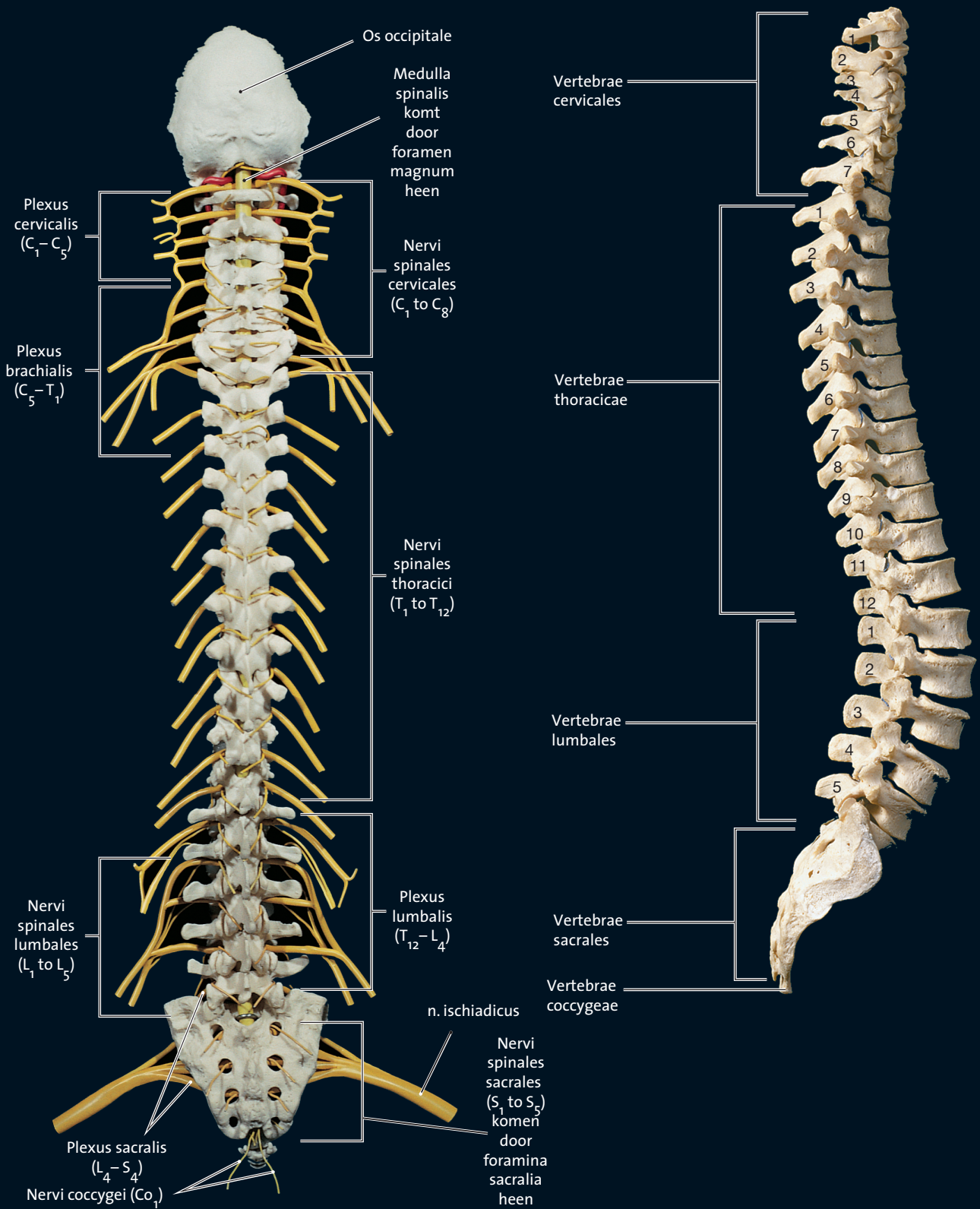

PLAAT 2a De wervelkolom en ruggenmergzenuwen

PLAAT 2b De wervelkolom, zijaanzicht

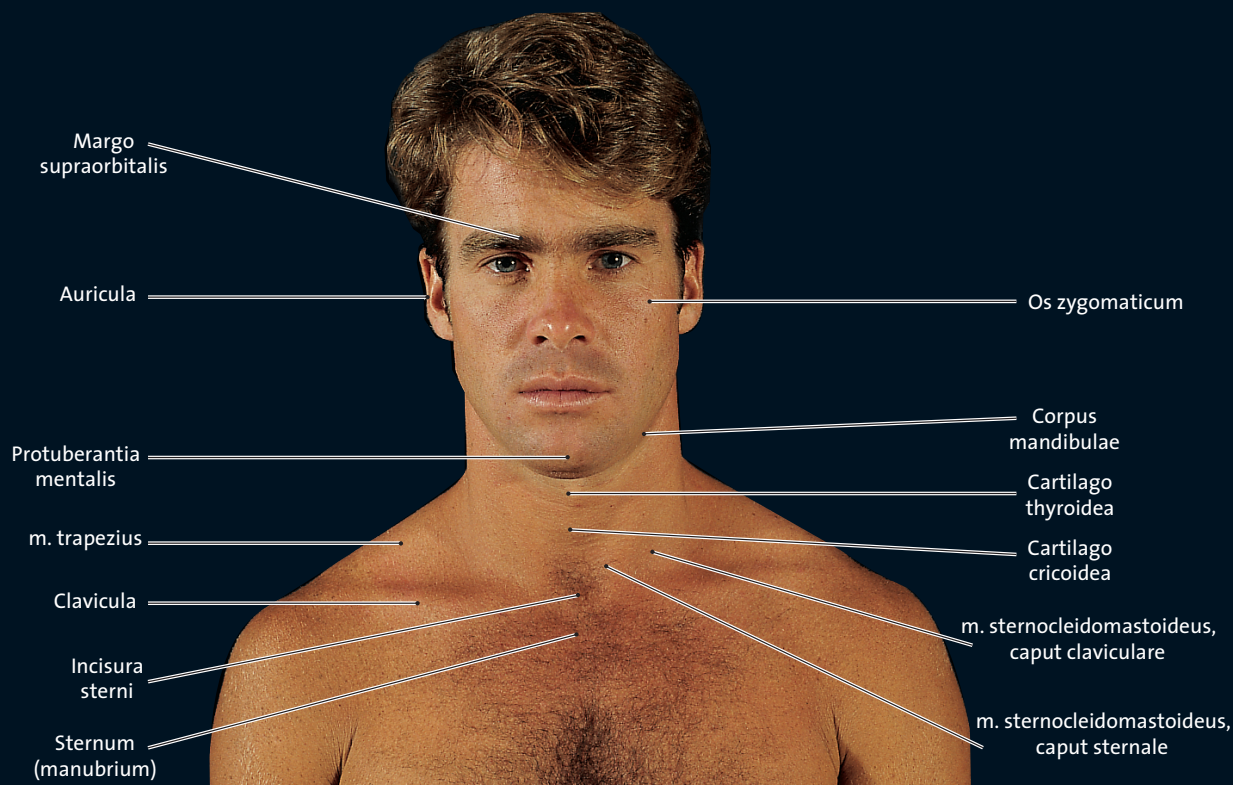

PLAAT 3a Oppervlakte-anatomie van hoofd en hals, vooraanzicht

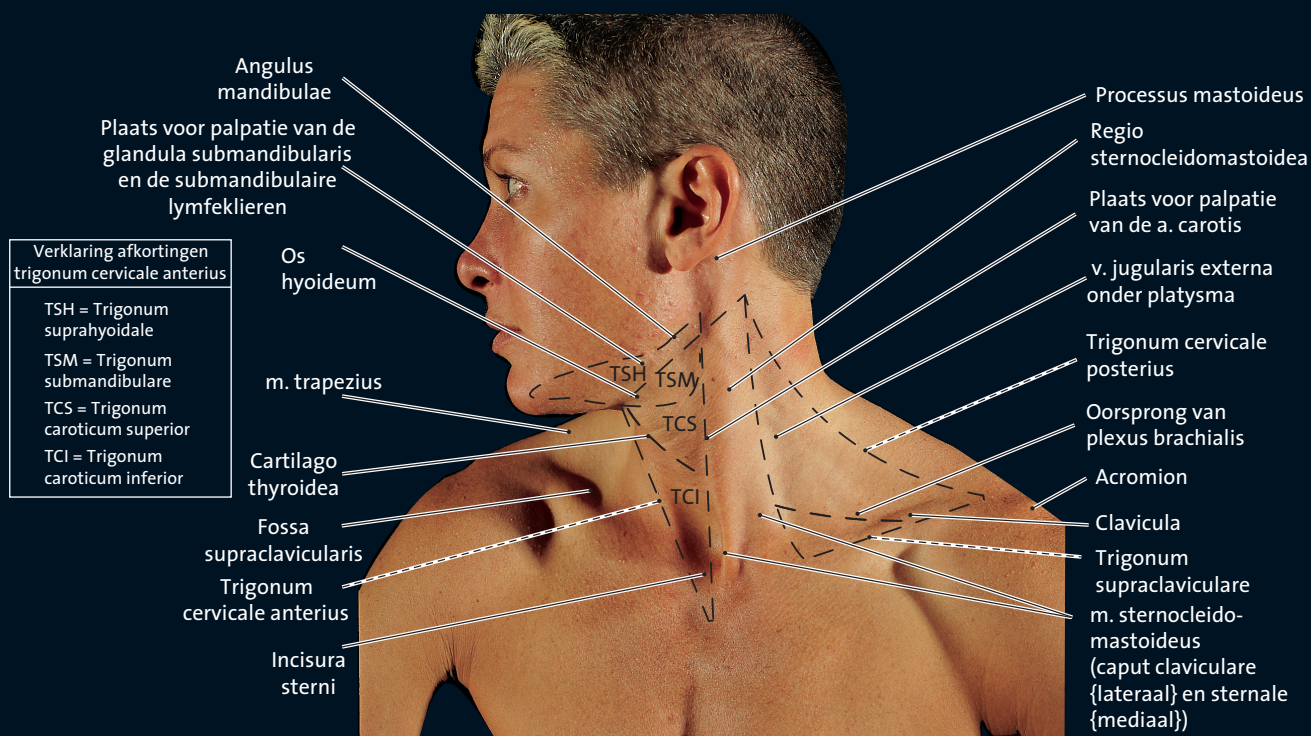

PLAAT 3b De cervicale driehoeken

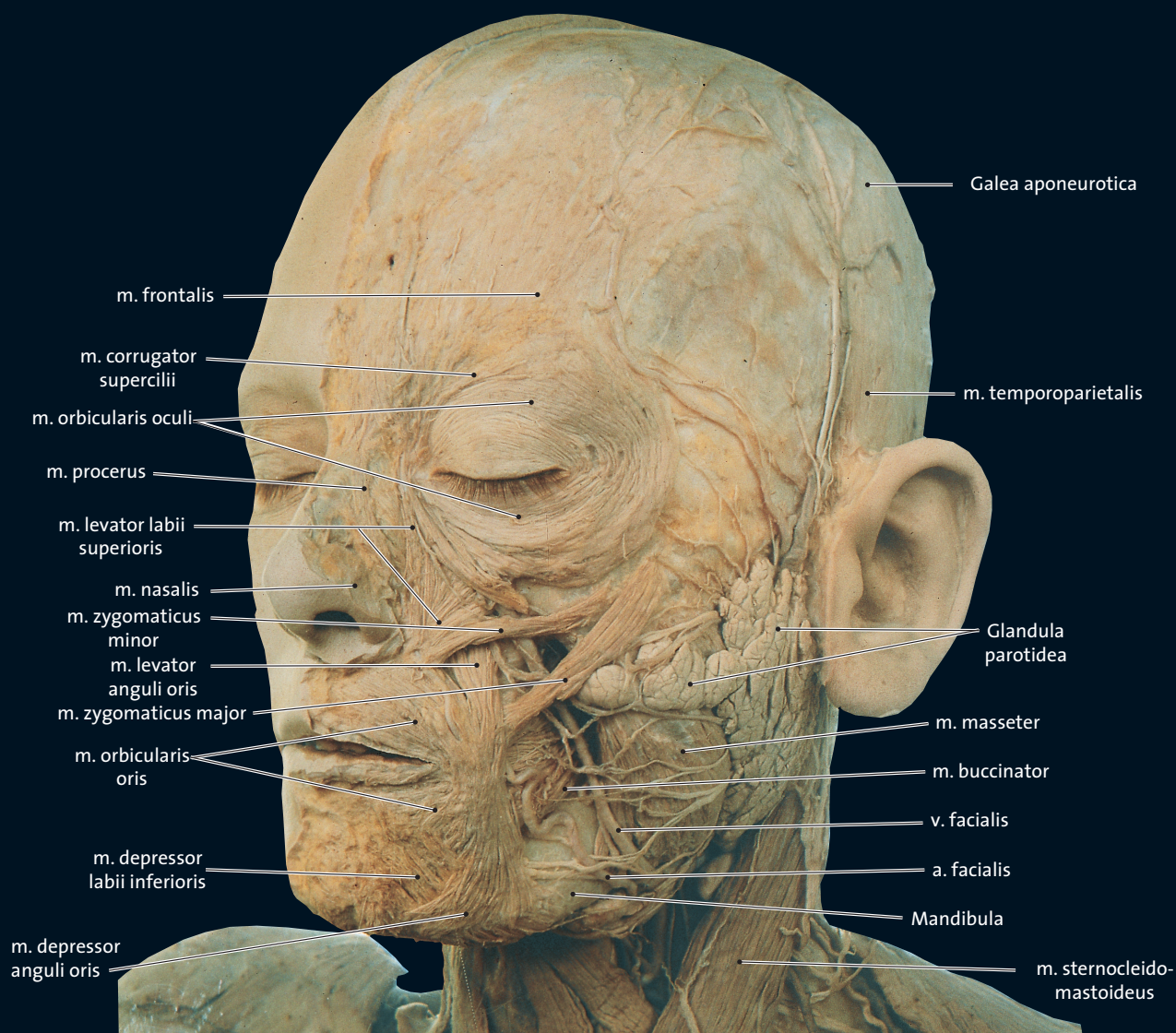

PLAAT 3c Oppervlakkige dissectie van het aangezicht, anterolateraal aanzicht



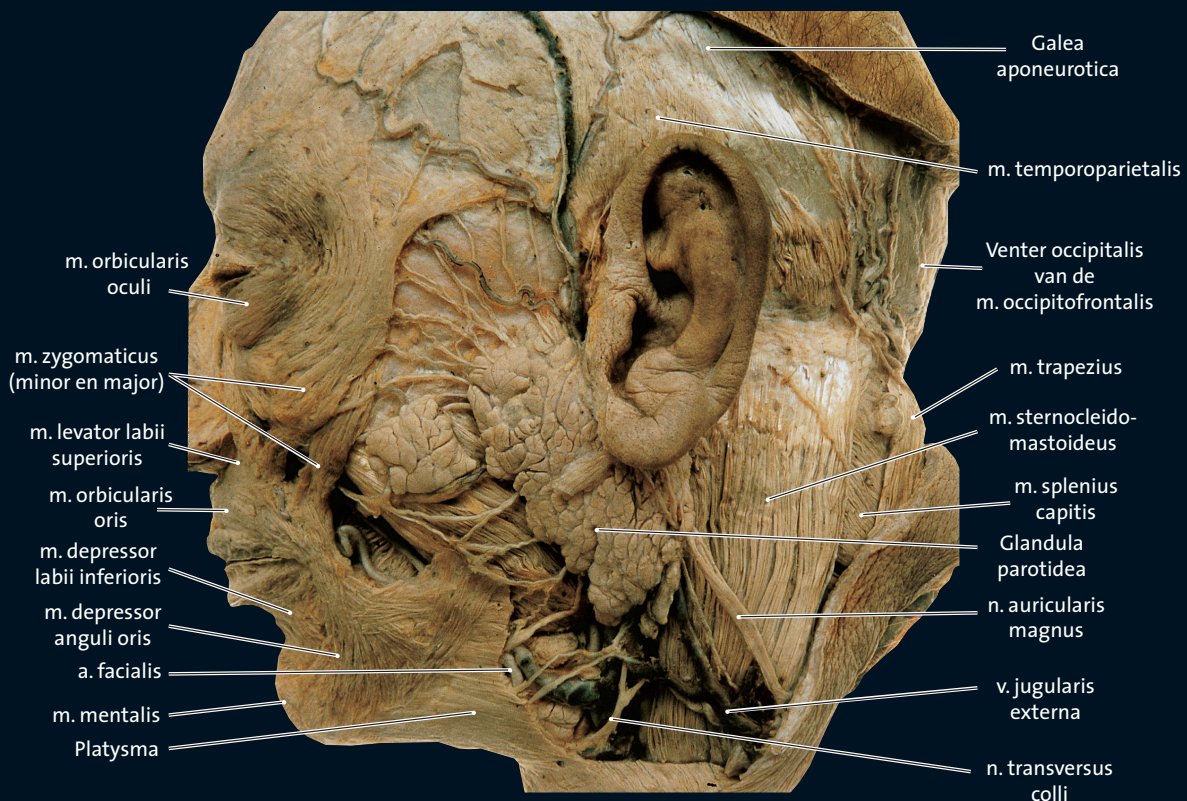

PLAAT 3d Oppervlakkige dissectie van het aangezicht, zijaanzicht

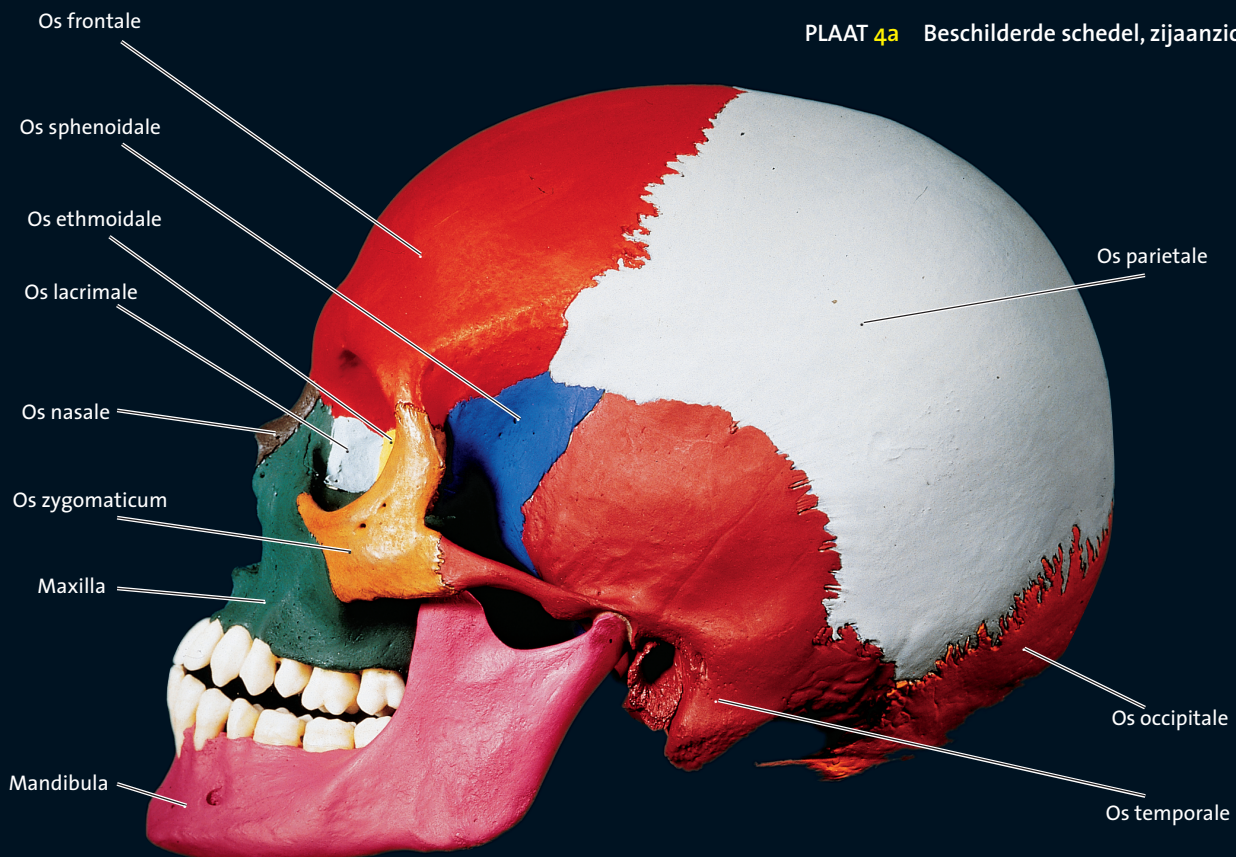

PLAAT 4a Beschilderde schedel, zijaanzicht

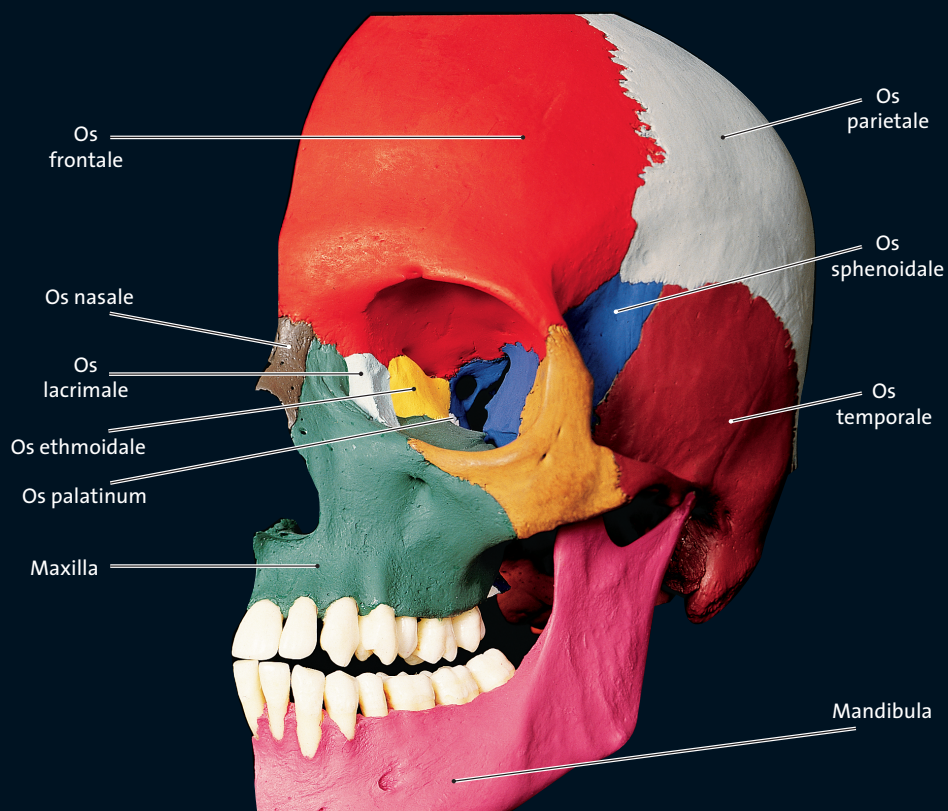

PLAAT 4b Beschilderde schedel, anterolateraal aanzicht



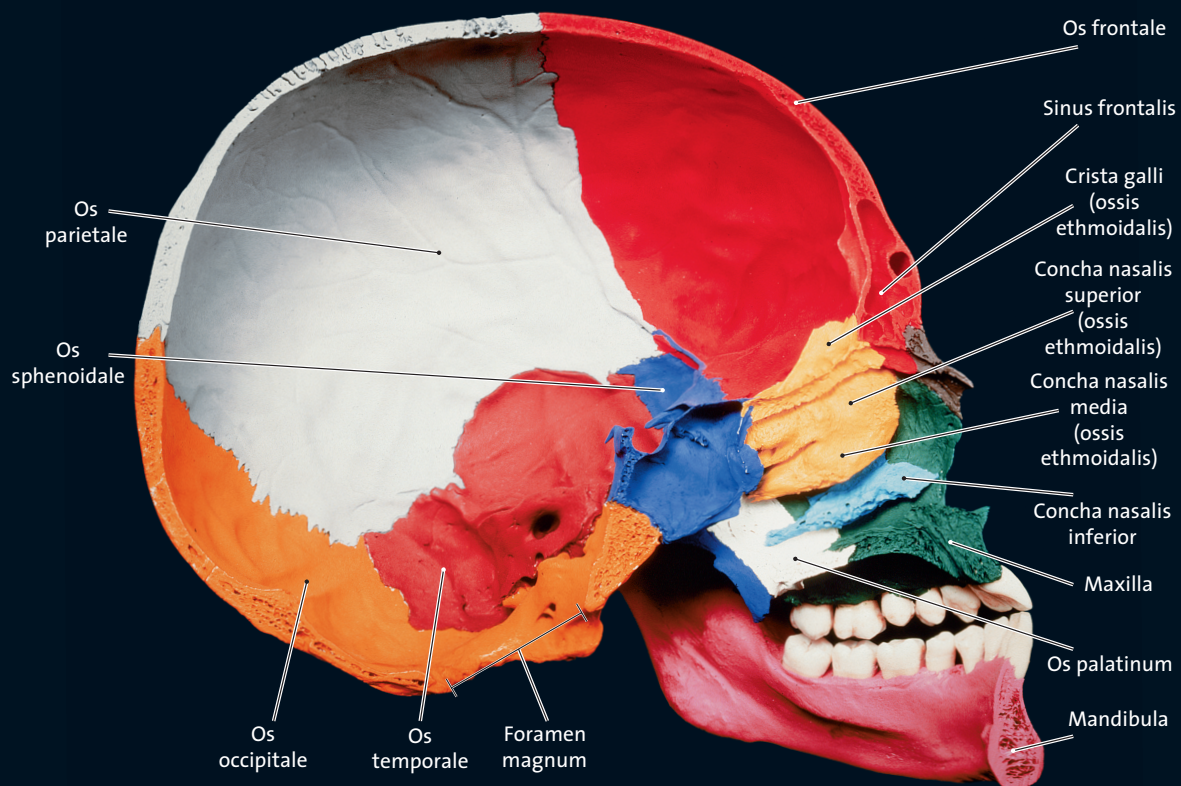

PLAAT 4c Beschilderde schedel, mediaal aanzicht



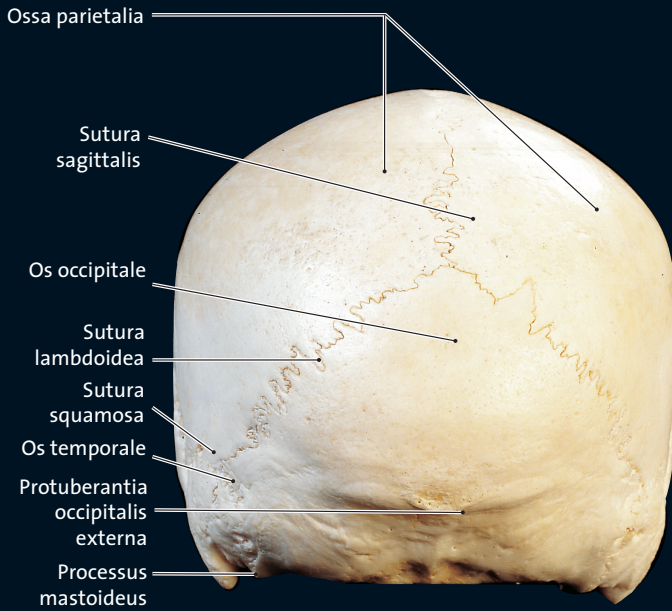

PLAAT 5a Volwassen schedel, achteraanzicht

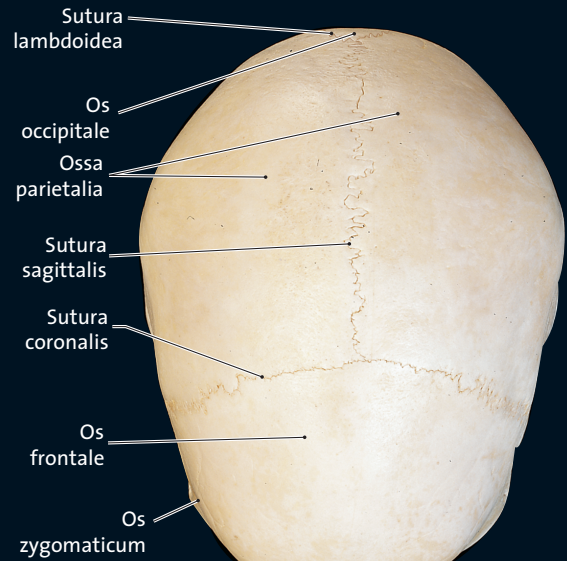

PLAAT 5b Volwassen schedel, bovenaanzicht



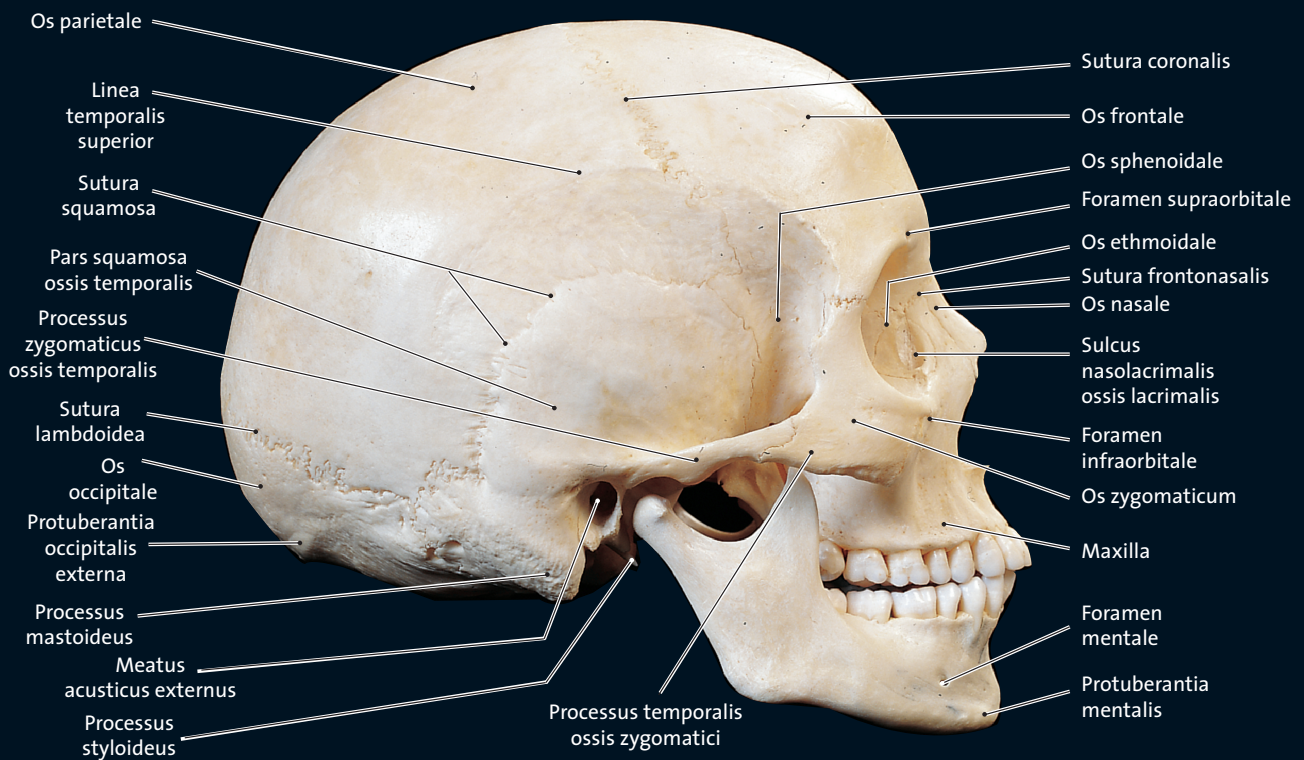

PLAAT 5c Volwassen schedel, zijaanzicht





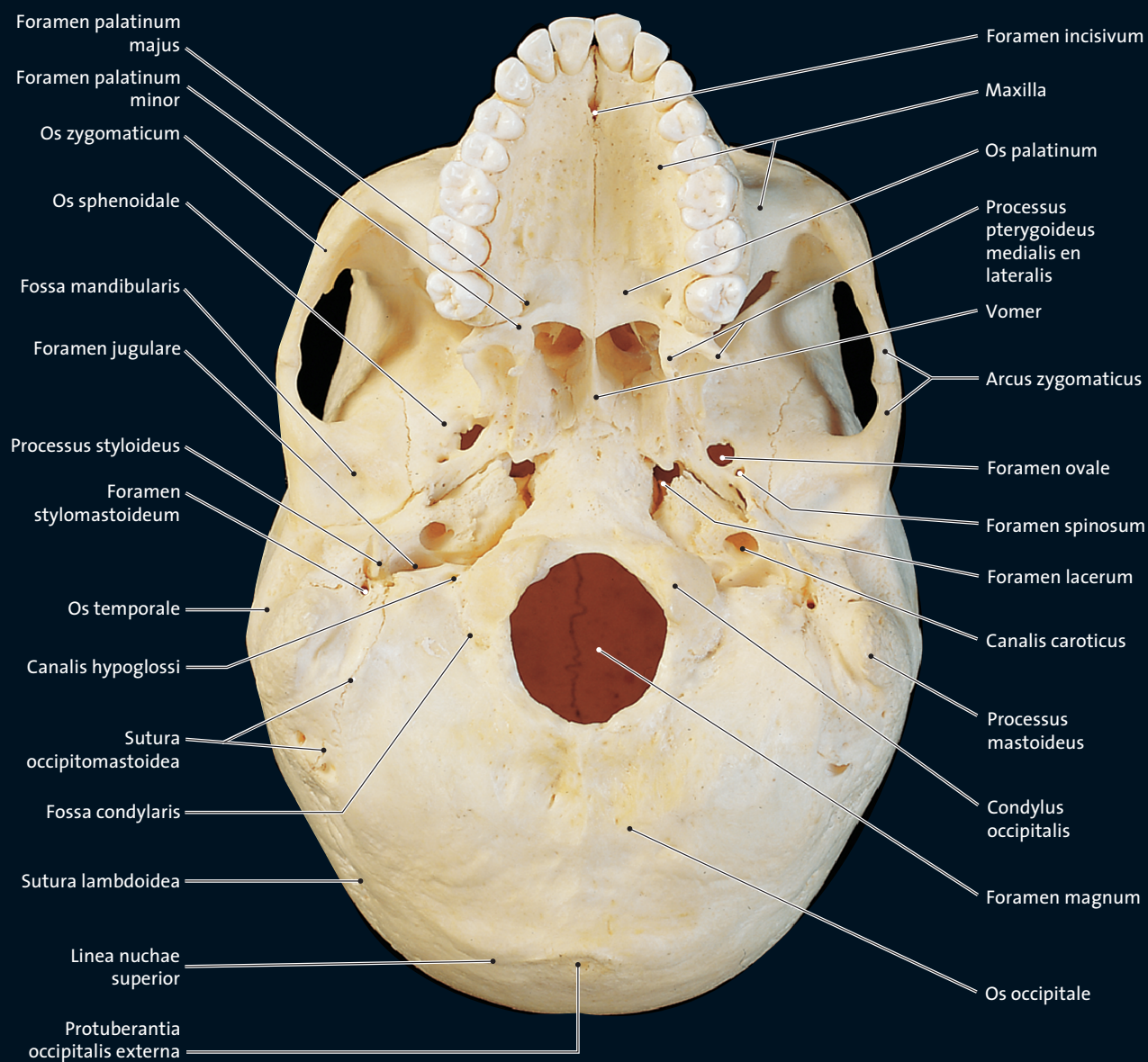

PLAAT 5d Volwassen schedel, onderaanzicht (mandibula verwijderd)

PLAAT 5e Volwassen schedel, vooraanzicht



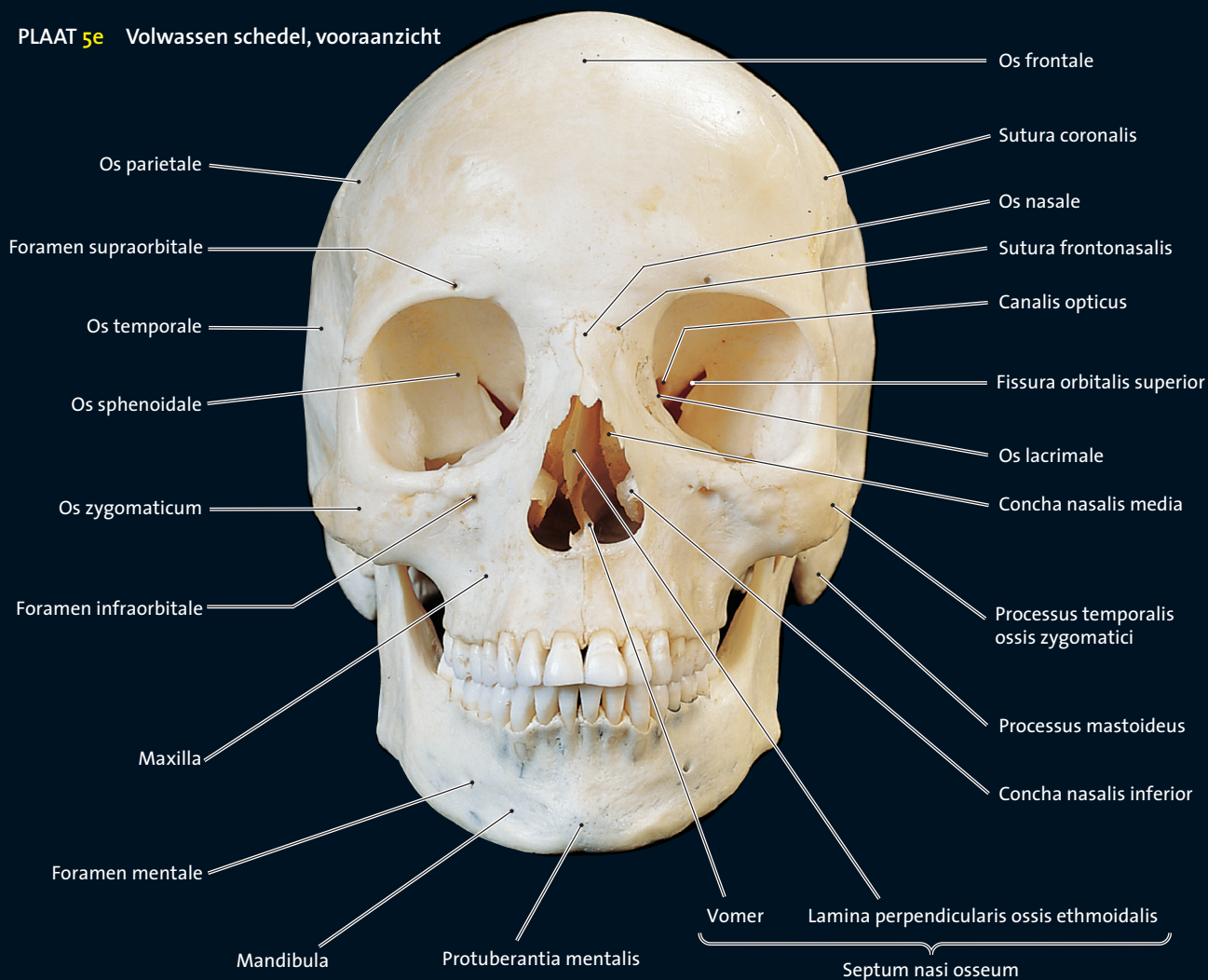

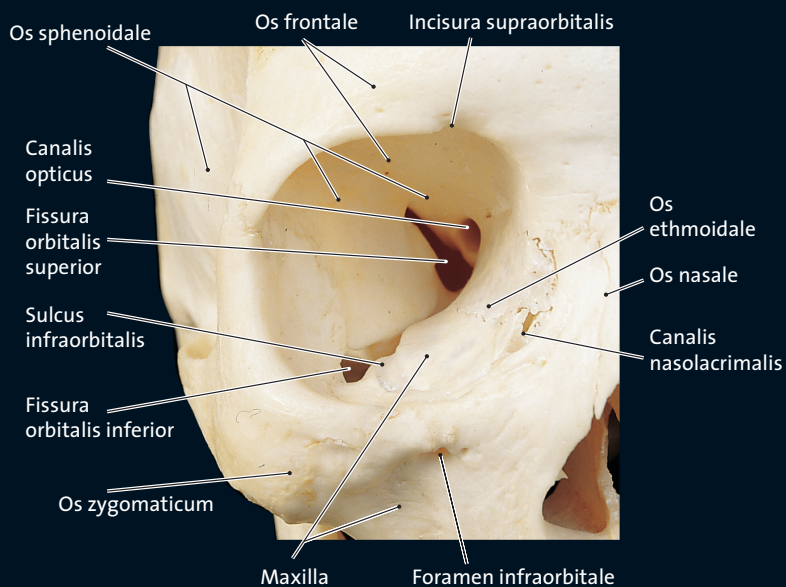

PLAAT 5f Het orbitacomplex





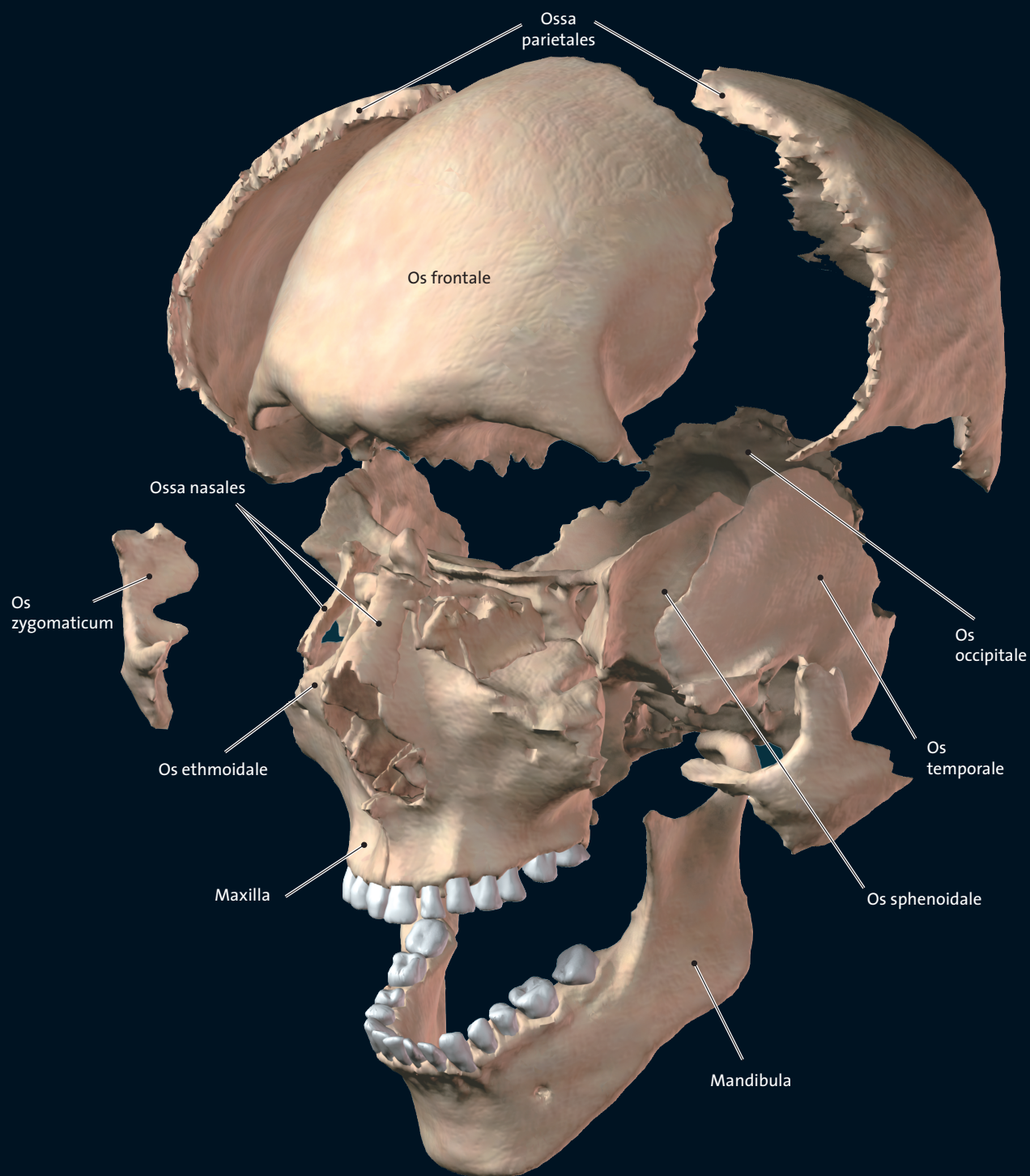

PLAAT 6 Computerreconstructie van een ontwrichte schedel